

Nombre del Prestador :	ROBLES MEDRANDA CARLOS ANTONIO
Seguro	INSTITUTO ECUATORIANO DE SEGURIDAD SOCIAL
Nombre del Paciente	MEDRANDA CHAVEZ BLANCA AUXILIADORA
Cedula de identidad	1301717185
Historia Clínica	17185
Fecha de Ingreso	2025-10-23
Fecha de Egreso	2025-10-23
Procedimiento	ECOENDOSCOPIA + PUNCION-BIOPSIA
Diagnostico	(K862) QUISTE DEL PANCREAS
PLANILLA DE CARGOS DEL PROVEEDOR(CONSULTA EXTERNA, HOSPITALIZACION Y EMERGENCIA)	

HONORARIOS MEDICOS								
Fecha	Codigo	Descripcion	Cantidad	Valor Unitario	Subtotal	10%	Iva	Total
2025-10-23	43242	ENDOSCOPIA GASTROINTESTINAL ALTA PARA DIAGNOSTICO; INCLUYE ESOFAGO, ESTOMAGO Y DUODENO Y/O YEYUNO SEGUN EL CASO, CON BIOPSIA (S)/ASPIRACION POR AGUJA FINA TRANS O INTRAMURAL CON GUIA ECOENDOSCOPICA, (INCLUYE ECOENDOSCOPIA LIMITADA AL ESOFAGO, ESTOMAGO Y DUODENO Y/O YEYUNO SI ES APROPIADO).	1	\$144,27	\$144,27	\$0,00	\$0,0000	\$144,27
2025-10-23	43242	ENDOSCOPIA GASTROINTESTINAL ALTA PARA DIAGNOSTICO; INCLUYE ESOFAGO, ESTOMAGO Y DUODENO Y/O YEYUNO SEGUN EL CASO, CON BIOPSIA (S)/ASPIRACION POR AGUJA FINA TRANS O INTRAMURAL CON GUIA ECOENDOSCOPICA, (INCLUYE ECOENDOSCOPIA LIMITADA AL ESOFAGO, ESTOMAGO Y DUODENO Y/O YEYUNO SI ES APROPIADO).	1	\$60,60	\$60,60	\$0,00	\$0,0000	\$60,60
2025-10-23	43242	TIEMPO DE ANESTESIA	4	\$12,12	\$48,48	\$0,00	\$0,0000	\$48,48
Total			HONORARIOS MEDICOS					\$253,35

MEDICINAS - VALOR AL ORIGEN								
Fecha	Codigo	Descripcion	Cantidad	Valor Unitario	Subtotal	10%	Iva	Total
2025-10-23		SEVOFLURANO INHALACION. SOLUCION PARA INHALACION 1 MG/ML. PRESENT. 250ML	49	\$0,86	\$42,14	\$0,00	\$0,0000	\$42,14
2025-10-23		LACTATO RINGER LIQUIDO PARENTERAL PARA INFUSION ND 1000 ML. PRESENT. 1000 ML (1000ML)	1	\$1,93	\$1,93	\$0,00	\$0,0000	\$1,93
2025-10-23		PROPOFOL LIQUIDO PARENTERAL EMULSION INYECTABLE 10 MG / ML AMPOLLA/FRASCO. PRESENT. 200MG/20 ML	30	\$1,04	\$31,20	\$0,00	\$0,0000	\$31,20
2025-10-23		ROCURONIO, BROMURO LIQUIDO PARENTERAL SOLUCION INYECTABLE 10 MG/ML PRESENT 50MG/5ML	1	\$10,29	\$10,29	\$0,00	\$0,0000	\$10,29
2025-10-23		LIDOCAINA (SIN EPINEFRINA) LIQUIDO PARENTERAL SOLUCION INYECTABLE 2% PRESENT. 10 ML	1	\$1,32	\$1,32	\$0,00	\$0,0000	\$1,32
2025-10-23		BUTIL ESCOPOLAMINA (N-BUTILBROMURO DE HIOSCINA) - LIQUIDO PARENTERAL SOLUCION INYECTABLE 20MG / ML PRESENT.20MG	1	\$1,27	\$1,27	\$0,00	\$0,0000	\$1,27
2025-10-23		ONDANSETRON LIQUIDO PARENTERAL SOLUCION INYECTABLE 8MG PRESENT.8MG/4ML	1	\$3,02	\$3,02	\$0,00	\$0,0000	\$3,02
2025-10-23		FENTANILO LIQUIDO PARENTERAL SOLUCION INYECTABLE 0,05MG/10ML	1	\$0,25	\$0,25	\$0,00	\$0,0000	\$0,25
2025-10-23		DEXAMETASONA LIQUIDO PARENTERAL SOLUCION INYECTABLE 4 MG / ML PRESNT. 4MG/ML	2	\$0,34	\$0,68	\$0,00	\$0,0000	\$0,68
2025-10-23		CEFTRIAXONA SOLIDO PARENTERAL POLVO PARA INYECCION 1G PRESENT. 1GR	1	\$7,63	\$7,63	\$0,00	\$0,0000	\$7,63
2025-10-23		ATROPINA LIQUIDO PARENTERAL SOLUCION INYECTABLE 1 MG - ML PRESNT. 1ML	1	\$0,45	\$0,45	\$0,00	\$0,0000	\$0,45
2025-10-23		NEOSTIGMINA LIQUIDO PARENTERAL SOLUCION INYECTABLE 0,5 MG / ML PRESENT 0,5 MG /1ML	4	\$0,64	\$2,56	\$0,00	\$0,0000	\$2,56
2025-10-23		KETOROLACO LIQUIDO PARENTERAL SOLUCION INYECTABLE 30 MG / ML PRESENT. 30 MG	2	\$2,15	\$4,30	\$0,00	\$0,0000	\$4,30
2025-10-23		OMEPRAZOL SOLIDO PARENTERAL 40 MG	1	\$5,46	\$5,46	\$0,00	\$0,0000	\$5,46
Total			MEDICINAS - VALOR AL ORIGEN					\$112,50

INSUMOS - VALOR AL ORIGEN								
Fecha	Codigo	Descripcion	Cantidad	Valor Unitario	Subtotal	10%	Iva	Total
2025-10-23		OXIGENO LITROS MINUTO	300	\$0,01	\$3,00	\$0,00	\$0,0000	\$3,00
2025-10-23		Aguja de biopsia para Ecoendoscopia 19G FNB Flex, Nitinol, Diam de Aguja 2.2 mm, Long 80mm. Canal de trabajo 2.8. Estéril, Descartable	1	\$1 200,00	\$1 320,00	\$120,00	\$198,0000	\$1 518,00
2025-10-23		CAP REVEAL 12.4 MM DESCARTABLE	1	\$20,00	\$22,00	\$2,00	\$3,3000	\$25,30
2025-10-23		KIT-CIRCUITO DE ANESTESIA DESCARTABLE	1	\$13,00	\$14,30	\$1,30	\$2,1450	\$16,45
2025-10-23		ELECTRODOS 3M DESCARTABLE	3	\$0,28	\$0,93	\$0,08	\$0,1395	\$1,07
2025-10-23		BOLSA DE SUCCION DESCARTABLE	1	\$4,50	\$4,95	\$0,45	\$0,7425	\$5,69
2025-10-23		EQUIPO VENOCCLISIS DESCARTABLE	1	\$0,29	\$0,32	\$0,03	\$0,0480	\$0,37
2025-10-23		CATETER N°20 DESCARTABLE	1	\$0,75	\$0,83	\$0,08	\$0,1245	\$0,95
2025-10-23		MANGUERA DE SUCCION N°14 DESCARTABLE	1	\$2,75	\$3,03	\$0,28	\$0,4545	\$3,48
2025-10-23		JERINGAS DE 10 ML DESCARTABLE	2	\$0,11	\$0,24	\$0,02	\$0,0360	\$0,28
2025-10-23		JERINGAS DE 20 ML DESCARTABLE	2	\$0,18	\$0,40	\$0,04	\$0,0600	\$0,46
2025-10-23		Bite Block Adulto DESCARTABLE	1	\$8,00	\$8,80	\$0,80	\$1,3200	\$10,12
2025-10-23		SONDA DE SUCCION N°14 DESCARTABLE	1	\$0,90	\$0,99	\$0,09	\$0,1485	\$1,14
2025-10-23		BATA PACIENTE DESCARTABLE	1	\$1,20	\$1,32	\$0,12	\$0,1980	\$1,52
2025-10-23		BATA QUIRURGICA M DESCARTABLE	3	\$1,30	\$4,29	\$0,39	\$0,6435	\$4,93
2025-10-23		GORRO QUIRURGICOS DESCARTABLE	4	\$0,02	\$0,08	\$0,01	\$0,0120	\$0,09
2025-10-23		MASCARILLA QUIRURGICAS DESCARTABLE	4	\$0,02	\$0,08	\$0,01	\$0,0120	\$0,09
2025-10-23		ZAPATONES DESCARTABLE	8	\$0,20	\$1,76	\$0,16	\$0,2640	\$2,02
2025-10-23		GUANTES MANEJO M-S DESCARTABLE	6	\$0,07	\$0,48	\$0,04	\$0,0720	\$0,55
2025-10-23		TEGADERM APOSITO DE FIJACION DESCARTABLE	1	\$0,70	\$0,77	\$0,07	\$0,1155	\$0,89
2025-10-23		LLAVE DE 3 VIAS CON EXTENCION DESCARTABLE	1	\$0,30	\$0,33	\$0,03	\$0,0495	\$0,38
2025-10-23		TUBO ENDOTRAQUEAL 7.0MM DESCARTABLE	1	\$1,85	\$2,04	\$0,19	\$0,3060	\$2,35
Total			INSUMOS - VALOR AL ORIGEN					\$1 599,13

LABORATORIO								
Fecha	Codigo	Descripcion	Cantidad	Valor Unitario	Subtotal	10%	Iva	Total
2025-10-23	280017	OTROS DE MEDIANA COMPLEJIDAD	1	\$35,96	\$35,96	\$0,00	\$0,0000	\$35,96
Total			LABORATORIO					\$35,96

IMAGEN(*)								
Fecha	Codigo	Descripcion	Cantidad	Valor Unitario	Subtotal	10%	Iva	Total
Total			IMAGEN(*)					\$0,00

SERVICIOS INSTITUCIONALES								
Fecha	Codigo	Descripcion	Cantidad	Valor Unitario	Subtotal	10%	Iva	Total

SERVICIOS INSTITUCIONALES								
2025-10-23	395162	DERECHOS DE SALA INST. SEGUNDO NIVEL	1	\$46,90	\$46,90	\$0,00	\$0,0000	\$46,90
2025-10-23	395272	SALA DE RECUPERACION. INSTITUCIONES SEGUNDO NIVEL	1	\$26,80	\$26,80	\$0,00	\$0,0000	\$26,80
			Total	SERVICIOS INSTITUCIONALES				\$73,70
EQUIPOS ESPECIALES								
Fecha	Codigo	Descripcion	Cantidad	Valor Unitario	Subtotal	10%	Iva	Total
			Total	EQUIPOS ESPECIALES				\$0,00
TOTAL LIQUIDACION								\$2 074,64

.....
DRA. AURA EDITH ZAMBRANO PAREDES
C.I. 0926862152
JEFE DE CONVENIOS PÚBLICOS
DR. CARLOS ANTONIO ROBLES MEDRANDA
PRESTADOR EXTERNO

SERVICIO GASTROENTEROLOGIA	Fecha de Elaboración:	2025-10-23
	Área-Proceso:	AUDITORIA MEDICA
INFORME TÉCNICO-MÉDICO PARA LA JUSTIFICACIÓN DE PRESTACIONES ADICIONALES A LAS AUTORIZADAS		Página: 1

DATOS GENERALES	
NOMBRES Y APELLIDOS DE PACIENTE:	BLANCA AUXILIADORA MEDRANDA CHAVEZ
CÉDULA DE IDENTIDAD:	1301717185
CÓDIGO DE VALIDACIÓN QUE AUTORIZÓ PRESTACIÓN:	CVA11092025IFLL0324
FECHA DE INGRESO DEL PACIENTE:	2025-10-23
MÉDICO SOLICITANTE:	ROBLES MEDRANDA CARLOS ANTONIO
ESPECIALIDAD / SUBESPECIALIDAD:	GASTROENTEROLOGO

DIAGNÓSTICOS (CIE-10):	
DIAGNÓSTICO(S) QUE JUSTIFICARON EL CÓDIGO DE VALIDACIÓN:	K862 QUISTE DEL PANCREAS
DIGANÓSTICOS ACTUALES QUE JUSTIFICARÁN LA PRESTACIÓN ADICIONAL:	K862 QUISTE DEL PANCREAS

CUADRO CLÍNICO DEL PACIENTE QUE JUSTIFICARÁ PRESTACIÓN ADICIONAL	
PACIENTE DE 72 AÑOS QUE ACUDE PARA REVISIÓN DE ESTUDIOS ECOGRÁFICOS Y TOMOGRÁFICOS DE ABDOMEN CONTRASTADO, REALIZADOS POR CONTROL CLÍNICO DE RUTINA. LOS ESTUDIOS REPORTAN UNA LESIÓN OCUPANTE DE ESPACIO (LOE) EN LA CABEZA DEL PÁNCREAS, DE CARACTERÍSTICAS SÓLIDAS, HIPODENSA Y CON CONTORNOS LOBULADOS, CON REALCE POSTCONTRASTE. NO PRESENTA SÍNTOMAS DIGESTIVOS ACTIVOS, NI PÉRDIDA DE PESO, NI ICTERICIA REFIERE DIAGNOSTICO ACTUAL DE DIABETES MELLITUS. ACTUALMENTE ASINTOMÁTICA, APP: DIABETES MELLITUS TIPO 2 (DBT) EN DEBUT, HIPERTENSIÓN ARTERIAL (HTA). APQ: HISTERECTOMÍA, COLECISTECTOMÍA. ALERGIAS: NO REFIERE. HÁBITOS: NO FUMADORA NO ALCOHOL LABORATORIOS NORMALES Y MARCADORES TUMORALES ECOGRAFÍA ABDOMINAL:LOE INDETERMINADA EN CABEZA PANCREÁTICA, CARACTERÍSTICAS MIXTAS, 5.68 × 3.27 CM.. QUISTE SIMPLE EN RIÑÓN IZQUIERDO (2.0 × 1.2 CM).ESTEATOSIS HEPÁTICA GRADO II. SE SUGIERE RMN ABDOMINAL PARA CARACTERIZACIÓN. TAC DE ABDOMEN CONTRASTADO (11/07/2025): - HÍGADO CON QUISTES SIMPLES (9 MM Y 5 MM), SIN LESIONES SÓLIDAS. - PÁNCREAS: LESIÓN EN CABEZA DE 50 × 40 MM, HIPODENSA, CONTORNOS LOBULADOS, REALCE POSTCONTRASTE, SIN INTERFASE CON SEGUNDA PORCIÓN DUODENAL.- CONDUCTO PANCREÁTICO LIGERAMENTE DILATADO. POSIBLE ADENOCARCINOMA. - SIN ASCITIS NI ALTERACIONES EN BAZO O RIÑONES.CONDUCTO PANCREÁTICO LIGERAMENTE DILATADO, PEQUEÑOS NÓDULOS HEPÁTICOS HIPODENSOS SIN REALCE, GANGLIOS PERIAÓRTICOS INFRACENTIMÉTRICOS. SERECOMIENDA CONTROL Estricto. RESONANCIA: CONDUCTO PANCREÁTICO LIGERAMENTE DILATADO, PEQUEÑOS NÓDULOS HEPÁTICOS HIPODENSOS SIN REALCE, GANGLIOS PERIAÓRTICOS INFRACENTIMÉTRICOS. SE RECOMIENDA CONTROL Estricto. Diagnostico: K862 QUISTE DEL PANCREAS Conclusion: -LESION QUISTICA EN CABEZA DE PÁNCREAS COMPATIBLE CON QUISTE SEROSO + PUNCION BIOPSIA -ESTEATOSIS PANCREATICA -ESTEATOSIS HEPÁTICA	

PROTOCOLOS UTILIZADOS QUE JUSTIFICAN LA PRESTACIÓN ADICIONAL REALIZADA:					
NO.	PROTOCOLOS	TIPO * (SELECCIONE CON UNA X)			OBSERVACIONES
		NAC	INTERN.	MBE	
1	ecoendoscopia en coledocolitiasis		X	X	Diagnostic accuracy of EUS compared with MRCP in detecting choledocholithiasis: a meta-analysis of diagnostic test accuracy in head-to-head studies. Gastrointest Endosc. 2017 Dec;86(6):986-993. doi: 10.1016/j.gie.2017.06.009. Epub 2017 Jun 20.
2	lesión gástrica posible neoplasia.		X	X	Clinical impact of confocal laser endomicroscopy in the management of gastrointestinal lesions with an uncertain diagnosis. World J Gastrointest Endosc. 2017 Aug 16;9(8):389-395. doi: 10.4253/wjge.v9.i8.389.
3	lesión gástrica posible neoplasia.		X	X	Clinical impact of confocal laser endomicroscopy in the management of gastrointestinal lesions with an uncertain diagnosis. World J Gastrointest Endosc. 2017 Aug 16;9(8):389-395. doi: 10.4253/wjge.v9.i8.389.
4	ecoendoscopia en coledocolitiasis		X	X	Diagnostic accuracy of EUS compared with MRCP in detecting choledocholithiasis: a meta-analysis of diagnostic test accuracy in head-to-head studies. Gastrointest Endosc. 2017 Dec;86(6):986-993. doi: 10.1016/j.gie.2017.06.009. Epub 2017 Jun 20.
*TIPO: NACIONALES (NAC), INTERNACIONALES (INTERN), BUENAS PRACTICAS MÉDICAS BASADAS EN MEDICNA BASADA EN EVIDENCIA (MBE)					

PROCEDIMIENTOS ADICIONALES AL AUTORIZADO QUE SERÁN JUSTIFICADOS CON ESTE INFORME:		
NO.	COD. TARIFARIO	DESCRIPCIÓN
1	43242	ENDOSCOPIA GASTROINTESTINAL ALTA PARA DIAGNOSTICO; INCLUYE ESOFAGO, ESTOMAGO Y DUODENO Y/O YEYUNO SEGUN EL CASO, CON BIOPSIA (S)/ASPIRACION POR AGUJA FINA TRANS O INTRAMURAL CON GUIA ECOENDOSCOPICA, (INCLUYE ECOENDOSCOPIA LIMITADA AL ESOFAGO, ESTOMAGO Y DUODENO Y/O YEYUNO SI ES APROPIADO).

Nota: Este informe no justifica la prescripción de medicamentos fuera del Cuadro Nacional de Medicamentos Básicos sin la autorización debida según la normativa legal vigente para el caso, Homologaciones de procedimientos y/o laboratorios no autorizadas por el Ministerio de Salud Pública, facturación indebida de acuerdo al Tarifario de Prestaciones de Salud pertinente y otras situaciones de igual similitud.

	NOMBRE	CARGO/ESPECIALIDAD	FIRMA Y SELLO
Elaborado por:	ROBLES MEDRANDA CARLOS ANTONIO	GASTROENTEROLOGO	  Dr. ROBLES MEDRANDA CARLOS ANTONIO GASTROENTEROLOGO cedula No. 1307189140

CÉDULA DE
IDENTIDAD



REPÚBLICA DEL ECUADOR

DIRECCIÓN GENERAL DE REGISTRO CIVIL, IDENTIFICACIÓN Y CEDULACIÓN

APELLIDOS MEDRANDA

CONDICIÓN CIUDADANIA

CHAVEZ

NOMBRES

BLANCA AUXILIADORA

NACIONALIDAD

ECUATORIANA

FECHA DE NACIMIENTO

28 FEB 1963

LUGAR DE NACIMIENTO

MANABI PORTOVIEJO

PORTOVIEJO

FIRMA DEL TITULAR

SEXO

MUJER

No. DOCUMENTO

058407159

FECHA DE VENCIMIENTO

23 JUN 2033

NAT/CAN

990159



NUI.1301717185

[Signature]



APELLIDOS Y NOMBRES DEL PADRE

MEDRANDA MENDOZA JOSE ANTONIO

APELLIDOS Y NOMBRES DE LA MADRE

CHAVEZ LOPEZ ROSA ALEJANDRINA

ESTADO CIVIL

CASADO

APELLIDOS Y NOMBRES DEL CÓNYUGE O CONVIVIENTE

MIELES TAMAYO ISAURO CRISTOBAL

LUGAR Y FECHA DE EMISIÓN

PORTOVIEJO 23 JUN 2023

CÓDIGO DACTILAR

E23432222

TIPO SANGRE O-

DONANTE

SI

DIRECTOR GENERAL



I<ECU0584071599<<<<<1301717185
5302282F3306231ECU<SI<<<<<<<6
MEDRANDA<CHAVEZ<<BLANCA<AUXILI



Instituto Ecuatoriano de Enfermedades Digestivas

Fecha: Guayaquil, 23 de Octubre del 2025

Nombre: BLANCA AUXILIADORA MEDRANDA CHAVEZ

CI. 1301717185

Edad: 73 años

Alergia: NO TIENE

Rp:

Dra. Del Valle Zavala Raquel Salome

GASTROENTEROLOGA

C.I. 0916461221



Instituto Ecuatoriano de Enfermedades Digestivas

Fecha: Guayaquil, 23 de Octubre del 2025

Nombre: BLANCA AUXILIADORA MEDRANDA CHAVEZ

CI. 1301717185

Edad: 73 años

Alergia: NO TIENE

Prescripción:

Citas médicas



042109180 - 0983753477 -0991051413/0986637750



Av. Abel R. Castillo S/N y Av. Juan Tanca Marengo,
Torre Médica I, mezanine 3, y Torre Medica II, piso 4,
consultorios 405 - 406, Ciudad del Sol(Omnihospital)

Medios Digitales



www.ieced.com.ec



@Ieced

Citas médicas



042109180 - 0983753477 -0991051413/0986637750



Av. Abel R. Castillo S/N y Av. Juan Tanca Marengo,
Torre Médica I, mezanine 3, y Torre Medica II, piso 4,
consultorios 405 - 406, Ciudad del Sol(Omnihospital)

Medios Digitales



www.ieced.com.ec



@Ieced

A. DATOS DEL ESTABLECIMIENTO Y USUARIO / PACIENTE										
INSTITUCION DEL SISTEMA	UNICODIGO	ESTABLECIMIENTO DE SALUD	NÚMERO DE HISTORIA CLÍNICA ÚNICA			NÚMERO DE ARCHIVO				
IESS	26699	DR. CARLOS ANTONIO ROBLES MEDRANDA	1301717185							
PRIMER APELLIDO		SEGUNDO APELLIDO	PRIMER NOMBRE	SEGUNDO NOMBRE	SEXO	EDAD	CONDICIÓN EDAD (MARCAR)			
MEDRANDA		CHAVEZ	BLANCA	AUXILIADORA	Femenino	73	H	D	M	A
										x

B. DIAGNÓSTICOS			CIE
Post Operatorio:	1	QUISTE DEL PANCREAS	K862

C. PROCEDIMIENTO		Electiva	X	Emergencia		Urgencia	
Proyectado:	QUISTE DEL PANCREAS						
Realizado:	QUISTE DEL PANCREAS						

D. INTEGRANTES DEL EQUIPO QUIRÚRGICO			
Cirujano 1:	Dr. ROBLES MEDRANDA CARLOS ANTONIO	Instrumentista:	
Cirujano 2:		Circulante:	
Primer Ayudante:	Dr(a). ROBLES MEDRANDA CARLOS ANTONIO	Anestesiologo/a:	Dr(a). ARRIETA BRICEÑO ANGELICA MARIA
Segundo Ayudante:		Ayudante Anestesia:	
Tercer Ayudante:		Otros:	

E. TIPO ANESTESIA	General	X	Regional		Sedación		Otros	

F. TIEMPOS QUIRÚRGICOS					
FECHA DE OPERACIÓN	DIA	MES	AÑO	HORA DE INICIO	HORA DE TERMINACION
	23	10	2025	12:00:00	13:00:00
Dieresis:					
Exposición y Exploración:					
Hallazgos Quirúrgicos:	-LESION QUISTICA EN CABEZA DE PÁNCREAS COMPATIBLE CON QUISTE SEROSO + PUNCION BIOPSIA -ESTEATOSIS PANCREATICA -ESTEATOSIS HEPÁTICA				
Procedimiento Quirúrgico:	BAJO ANESTESIA GENERAL SE INTRODUCE EL VIDEO ECOENDOSCOPIO LINEAL ELECTRONICO ACOPLADO AL CAP REVEAL 12,4 MM DESCARTABLE A TRAVES DE BITE BLOCK ADULTO DESCARTABLE CON EL USO DE LOS ENDOKITS (KIT INTRODUTOR DE ECOENDOSCOPIA LINEAL) ACOPLADO AL BALON ECOENDOSCOPICO DESCARTABLE. CON AYUDA DEL SET DESCARTABLE PARA PROCESADOR DE ULTRASONIDO MAS EL SET DE PROCESADOR DE ECOENDOSCOPIA Y SE OBSERVA: EL MEDIASTINO ES NORMAL EN LA VENTANA GÁSTRICA LAS ESTRUCTURAS: HIGADO CON ECOESTRUCTURA HIPERECOGENICO. BAZO, RIÑÓN Y VASOS NO MUESTRAN ALTERACIONES. EL CUERPO DE PÁNCREAS DE ECOESTRUCTURA HIPERECOGENICA CON STRAIN RATIO DE 1.36 Y STRAIN HISTOGRAM DE 69.5., EN VENTANA DUODENAL, EN LA CABEZA DE PÁNCREAS SE EVIDENCIA UNA LESIÓN QUISTICA MULTITABICADA A LA APLICACIÓN DE DETECTIVE FLOW IMAGING (DFI) PRESENTA VASCULARIZACIÓN EN LOS SEPTOS Y PARED DEL QUISTE QUE MIDE DE 31.4 X 34.7 MM. CON WIRSUNG DE 3.1 MM . UTILIZANDO UNA AGUJA DE BIOPSIA PARA ECOENDOSCOPIA 19G FNB FLEX, NITINOL, DIAM DE AGUJA 2.2 MM, LONG 80MM. CANAL DE TRABAJO 2.8. ESTÉRIL, DESCARTABLE. PROCEDEMOS A PUNCIONAR LA LESIÓN QUISTICA				

G. COMPLICACIONES DEL PROCEDIMIENTO QUIRÚRGICO

NO

Pérdida Sanguínea total: ml Muestra:

Descripción:

H. EXÁMENES HISTOPATOLÓGICOS

Transquirúrgico:

Biopsia por congelación: SI NO Resultado:

Patólogo que reporta:

Histopatológico: SI NO Muestra:

I. DIAGRAMA DEL PROCEDIMIENTO

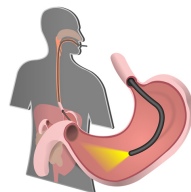

J. DATOS DEL PROFESIONAL RESPONSABLE

NOMBRE Y APELLIDOS	ESPECIALIDAD	FIRMA	SELLO Y NÚMERO DE DOCUMENTO DE IDENTIFICACIÓN
Dr. ROBLES MEDRANDA CARLOS ANTONIO	GASTROENTEROLOGO		 Dr. ROBLES MEDRANDA CARLOS ANTONIO GASTROENTEROLOGO cedula No. 1307189140

L. TECNICAS ESPECIALES															
HEMODILUCIÓN			AUTOTRANSFUSIÓN			HIPOTENSIÓN			HIPOTERMIA			CIRCULACIÓN EXTRACOPÓREA			
M. MANTENIMIENTO TEMPERATURA CORPORAL															
MANTA TERMICA			CALENTAMIENTO DE FLUIDOS			OTROS									
N. INCIDENTES															
ACTIVIDAD ELÉCTRICA SIN PULSO			ARRITMIA			ASISTOLIA			TRMBOEMBOLIA						
HIPERTERMIA MALIGNA			ANAFILAXIA			ISQUEMIA MIOCÁRDICA			NEUMOTÓRAX						
BRONCOESPASMO			DESPERTAR PROLONGADO			EMBOLIA AÉREA VENOSA			LARINGOESPASMO						
DIFICULTAD DE LA TÉCNICA			OTROS												
O. RESULTADO DE EXÁMENES DE LABORATORIO															
HORA	pH	PO2	PCO2	HCO3	EB	SAT. O2	LACTATO	GLUCOSA	Na	K	Cl	HCTO	HB	OTRO	
1															
2															
3															
4															
5															
6															
7															
8															
9															
10															
P. OBSERVACIONES															
PACIENTE PASA A SALA DE RECUPERACIÓN EN CONDICIONES ESTABLES															
Q. CONDICIONES DE EGRESO															
CONDICIONES AL SALIR		EXTUBADO		CONDUCTIDO A	UNIDAD DE CUIDADOS POST ANESTÉSICO	X	UNIDAD DE CUIDADOS INTENSIVOS		CRÍTICOS DE EMERGENCIA		MORGUE				
		INTUBADO													
CONSTANTES VITALES DE ENTREGA		TA	108/70mmhg	FC	75	FR	14	SAT.O2		99	T°				
R. DATOS DEL PROFESIONAL RESPONSABLE															
HORA	13:00:00	NOMBRE Y APELLIDO DEL PROFESIONAL	ARRIETA BRICEÑO ANGELICA MARIA			FIRMA	<i>Angelica H. Arrieta B.</i>		SELLO Y CÓDIGO	Dra. ARRIETA BRICEÑO ANGELICA MARIA ANESTESIOLOGIA Cedula No. 1759345422					

Paciente:	MEDRANDA CHAVEZ BLANCA AUXILIADORA	Edad:	73 años	Identificacion:	1301717185
Procedimiento:	ECOENDOSCOPIA DIAGNÓSTICA				
Referido por:	IESS	Fecha:	23/10/2025		



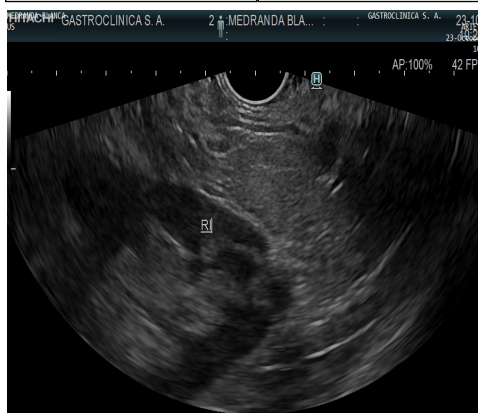

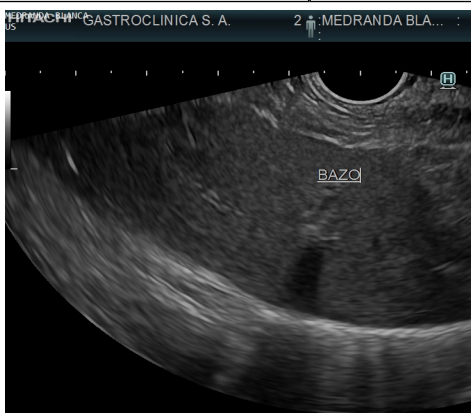

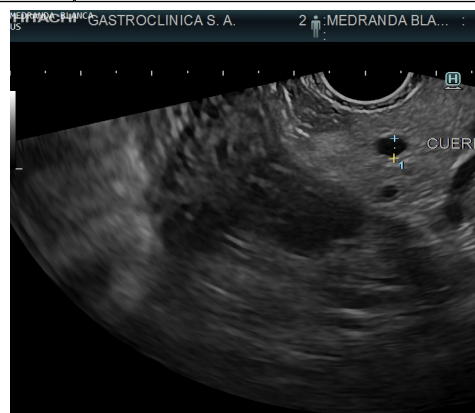

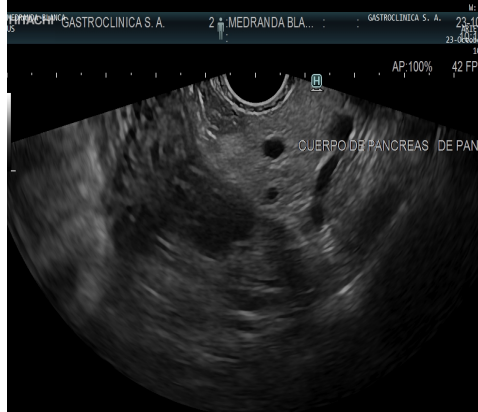

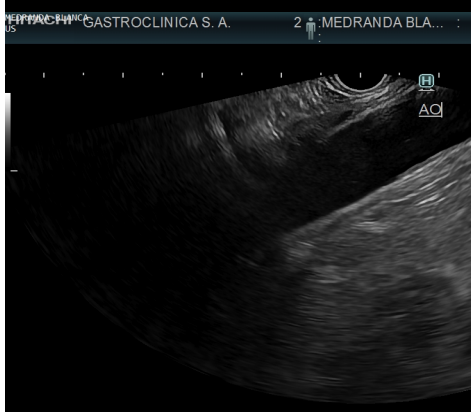

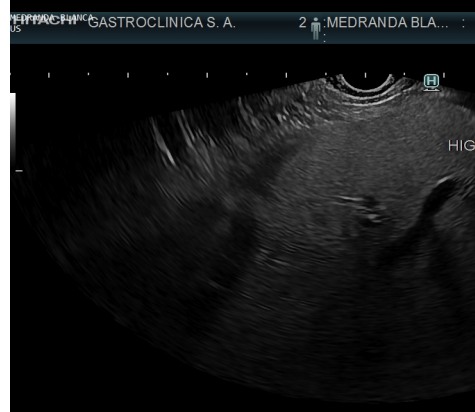

Hallazgos

BAJO ANESTESIA GENERAL SE INTRODUCE EL VIDEO ECOENDOSCOPIO LINEAL ELECTRONICO CON EL USO DE LOS ENDOKITS (KIT INTRODUCIDOR DE ECOENDOSCOPIA LINEAL) ACOPLADO AL BALON ECOENDOSCOPICO DESCARTABLE. CON AYUDA DEL SET DESCARTABLE PARA PROCESADOR DE ULTRASONIDO MAS EL SET DE PROCESADOR DE ECOENDOSCOPIA Y SE OBSERVA: EL MEDIASTINO ES NORMAL EN LA VENTANA GÁSTRICA LAS ESTRUCTURAS: HIGADO CON ECOESTRUCTURA HIPERECOGENICO. BAZO, RIÑÓN Y VASOS NO MUESTRAN ALTERACIONES. EL CUERPO DE PÁNCREAS DE ECOESTRUCTURA HIPERECOGENICA CON STRAIN RATIO DE 1.36 Y STRAIN HISTOGRAM DE 69.5., EN VENTANA DUODENAL, EN LA CABEZA DE PÁNCREAS SE EVIDENCIA UNA LESIÓN QUISTICA MULTITABICADA A LA APLICACIÓN DE DETECTIVE FLOW IMAGING (DFI) PRESENTA VASCULARIZACIÓN EN LOS SEPTOS Y PARED DEL QUISTE QUE MIDE DE 31.4 X 34.7 MM. CON WIRSUNG DE 3.1 MM. UTILIZANDO UNA AGUJA DE PUNCIÓN DE ECOENDOSCOPIA DESCARTABLE 19 G FNB PROCEDEMOS A PUNCIONAR LA LESIÓN QUISTICA

Conclusiones

- LESION QUISTICA EN CABEZA DE PÁNCREAS COMPATIBLE CON QUISTE SEROSO + PUNCION BIOPSIA
- ESTEATOSIS PANCREATICA
- ESTEATOSIS HEPÁTICA

Dr. Carlos Antonio Robles Medranda
GASTROENTEROLOGO
C.I 1307189140

CARLOS ANTONIO ROBLES MEDRANDA

4.					
5.					

G. DATOS BÁSICOS PARA CITOLOGÍA VAGINAL																					
MATERIAL						ANTICONCEPCIÓN				TERAPIA HORMONAL	EDAD DE:			PARIDAD				FECHAS			
ENDOCERVIX	EXOCERVIX	VAGINAL	ENDOMETRIAL	OTROS	NINGUNA	HORMONAL	DIU	LIGADURA	OTRO		MENARQUIA	MENOPAUSIA	INICIO DE RELACIONES SEXUALES	GESTACIONES	PARTOS	ABORTOS	CESÁREAS	ÚLTIMA MENSTRUACIÓN	ÚLTIMO PARTO	ÚLTIMA CITOLOGÍA	
DESCRIPCIÓN MACROSCÓPICA																		DIAGNÓSTICO DE ÚLTIMA CITOLOGÍA:			

H. BIOLOGÍA MOLECULAR Y GENÉTICA																	

I. DATOS DEL PROFESIONAL RESPONSABLE				
FECHA (aaaa-mm-dd)	HORA DE SOLICITUD (hh:mm)	PRIMER NOMBRE	PRIMER APELLIDO	SEGUNDO APELLIDO
2025-10-23	08:10:35	RAQUEL	DEL VALLE	ZAVALA
NÚMERO DE DOCUMENTO DE IDENTIFICACIÓN		FIRMA		SELLO
0916461221				Dr(a). DEL VALLE ZAVALA RAQUEL SALOME GASTROENTERÓLOGO MSP No. 0916461221
FECHA DE RECEPCIÓN (aaaa-mm-dd)	HORA DE RECEPCIÓN (hh:mm)	NOMBRE Y APELLIDO DE LA PERSONA QUIEN ENTREGA LA MUESTRA	NOMBRE Y APELLIDO DE LA PERSONA QUIEN RECIBE LA MUESTRA	CÓDIGO INTERNO DE MUESTRA

A. DATOS DEL ESTABLECIMIENTO USUARIO / PACIENTE									
INSTITUCIÓN DEL SISTEMA	UNICODIGO	ESTABLECIMIENTO DE SALUD	NUMERO DE HISTORIA CLINICA	NUMERO DE ARCHIVO	No.HOJA				
IESS	26699	DR. CARLOS ANTONIO ROBLES MEDRANDA	1301717185						
PRIMER APELLIDO	SEGUNDO APELLIDO	PRIMER NOMBRE	SEGUNDO NOMBRE	SEXO	EDAD	CONDICIÓN EDAD (MARCAR)			
						H	D	M	A
MEDRANDA	CHAVEZ	BLANCA	AUXILIADORA	Femenino	73				x

B. EVOLUCIÓN Y PRESCRIPCIONES	
-------------------------------	--

1. EVOLUCIÓN			2. PRESCRIPCIONES	
FECHA (aaaa- mm - dd)	HORA (hh:mm)	NOTAS DE EVOLUCIÓN	FARMACOTERAPIA E INDICACIONES(Para enfermería y otro profesional de salud)	ADMINISTR. FARMACOS Y DISPOSITIVOS
23/10/2025	10:00	PACIENTE DE 72 AÑOS QUE ACUDE PARA REVISIÓN DE ESTUDIOS ECOGRÁFICOS Y TOMOGRÁFICOS DE ABDOMEN CONTRASTADO, REALIZADOS POR CONTROL CLÍNICO DE RUTINA. LOS ESTUDIOS REPORTAN UNA LESIÓN OCUPANTE DE ESPACIO (LOE) EN LA CABEZA DEL PÁNCREAS, DE CARACTERÍSTICAS SÓLIDAS, HIPODENSE Y CON CONTORNOS LOBULADOS, CON REALCE POSTCONTRASTE. NO PRESENTA SÍNTOMAS DIGESTIVOS ACTIVOS, NI PÉRDIDA DE PESO, NI ICTERICIA REFIERE DIAGNOSTICO ACTUAL DE DIABETES MELLITUS. ACTUALMENTE ASINTOMÁTICA, APP: DIABETES MELLITUS TIPO 2 (DBT) EN DEBUT, HIPERTENSIÓN ARTERIAL (HTA). APQ: HISTERECTOMÍA, COLECISTECTOMÍA. ALERGIAS: NO REFIERE. HÁBITOS: NO FUMADORA NO ALCOHOL LABORATORIOS NORMALES Y MARCADORES TUMORALES ECOGRAFÍA ABDOMINAL:LOE INDETERMINADA EN CABEZA PANCREÁTICA, CARACTERÍSTICAS MIXTAS, 5.68 × 3.27 CM., QUISTE SIMPLE EN RIÑÓN IZQUIERDO (2.0 × 1.2 CM) ESTEATOSIS HEPÁTICA GRADO II. SE SUGIERE RMN ABDOMINAL PARA CARACTERIZACIÓN. TAC DE ABDOMEN CONTRASTADO (11/07/2025): - HÍGADO CON QUISTES SIMPLES (9 MM Y 5 MM), SIN LESIONES SÓLIDAS. - PÁNCREAS: LESIÓN EN CABEZA DE 50 × 40 MM, HIPODENSE, CONTORNOS LOBULADOS, REALCE POSTCONTRASTE, SIN INTERFASE CON SEGUNDA PORCIÓN DUODENAL.-CONDUCTO PANCREÁTICO LIGERAMENTE DILATADO. POSIBLE ADENOCARCINOMA. - SIN ASCITIS NI ALTERACIONES EN BAZO O RIÑONES.CONDUCTO PANCREÁTICO LIGERAMENTE DILATADO, PEQUEÑOS NÚDULOS HEPÁTICOS HIPODENSOS SIN REALCE, GANGLIOS PERIAÓRTICOS INFRACENTIMÉTRICOS. SERECOMIENDA CONTROL ESTRICTO. RESONANCIA: CONDUCTO PANCREÁTICO LIGERAMENTE DILATADO, PEQUEÑOS NÚDULOS HEPÁTICOS HIPODENSOS SIN REALCE, GANGLIOS PERIAÓRTICOS INFRACENTIMÉTRICOS. SE RECOMIENDA CONTROL ESTRICTO.	1.- CSV 2.- PREPARAR PARA PROCEDIMIENTO 3.- SOL SAL 0,9% 1000cc a 30gts x min 4.-SEGUIR INDICACIONES DE MEDICO RESIDENTE 5.-SE SOLICITA EXAMENES PRE-QUIRURGICOS	
23/10/2025	13:00	PASE A SALA DE RECUPERACION DESPUES DE PROCEDIMIENTO CON SIGNOS VITALES ESTABLES.	1.- BUTIL BROMURO DE HIOSCINBA IV PRN 2.- SEGUIR INDICACIONES	
23/10/2025	14:00	PACIENTE EGRESA DE QUIROFANO ESTABLE HEMODINAMICAMENTE LUEGO DE LA REALIZACION DE ESTUDIOS ENDOSCOPICOS. PCTE EVOLUCIONA FAVORABLEMENTE DESPUES DEL PROCEDIMIENTO. SE MANTIENE ESTABLE HEMODINAMICAMENTE. CLINICAMENTE BIEN. ES DADA DE ALTA, SE EXPLICAN LOS RESULTADOS AL PACIENTE Y ACOMPAÑANTE. SE ENTREGAN INDICACIONES AL ALTA.		



Dr. ROBLES MEDRANDA CARLOS ANTONIO
GASTROENTEROLOGO
cedula No. 1307189140

A. DATOS DEL ESTABLECIMIENTO Y USUARIO / PACIENTE									
INSTITUCIÓN DEL SISTEMA	UNICÓDIGO		ESTABLECIMIENTO DE SALUD		NÚMERO DE HISTORIA CLÍNICA ÚNICA		NÚMERO DE ARCHIVO		No. HOJA
IESS	26699		DR. CARLOS ANTONIO ROBLES MEDRANDA		1301717185				
PRIMER APELLIDO	SEGUNDO APELLIDO	PRIMER NOMBRE	SEGUNDO NOMBRE	SEXO	EDAD	CONDICIÓN EDAD (MARCAR)			
						D	H	M	A
MEDRANDA	CHAVEZ	BLANCA	AUXILIADORA	FEMENINO	73				X

B. RESUMEN DE CUADRO CLINICO

PACIENTE DE 72 AÑOS QUE ACUDE PARA REVISIÓN DE ESTUDIOS ECOGRÁFICOS Y TOMOGRÁFICOS DE ABDOMEN CONTRASTADO, REALIZADOS POR CONTROL CLÍNICO DE RUTINA. LOS ESTUDIOS REPORTAN UNA LESIÓN OCUPANTE DE ESPACIO (LOE) EN LA CABEZA DEL PÁNCREAS, DE CARACTERÍSTICAS SÓLIDAS, HIPODENSE Y CON CONTORNOS LOBULADOS, CON REALCE POSTCONTRASTE. NO PRESENTA SÍNTOMAS DIGESTIVOS ACTIVOS, NI PÉRDIDA DE PESO, NI ICTERICIA REFIERE DIAGNOSTICO ACTUAL DE DIABETES MELLITUS. ACTUALMENTE ASINTOMÁTICA,
 APP: DIABETES MELLITUS TIPO 2 (DBT) EN DEBUT, HIPERTENSIÓN ARTERIAL (HTA).
 APQ: HISTERECTOMÍA, COLECISTECTOMÍA.
 ALERGIAS: NO REFIERE.
 HÁBITOS: NO FUMADORA NO ALCOHOL
 LABORATORIOS NORMALES Y MARCADORES TUMORALES
 ECOGRAFÍA ABDOMINAL: LOE INDETERMINADA EN CABEZA PANCREÁTICA, CARACTERÍSTICAS MIXTAS, 5.68 × 3.27 CM.. QUISTE SIMPLE EN RIÑÓN IZQUIERDO (2.0 × 1.2 CM). ESTEATOSIS HEPÁTICA GRADO II. SE SUGIERE RMN ABDOMINAL PARA CARACTERIZACIÓN.
 TAC DE ABDOMEN CONTRASTADO (11/07/2025):
 - HÍGADO CON QUISTES SIMPLES (9 MM Y 5 MM), SIN LESIONES SÓLIDAS.
 - PÁNCREAS: LESIÓN EN CABEZA DE 50 × 40 MM, HIPODENSE, CONTORNOS LOBULADOS, REALCE POSTCONTRASTE, SIN INTERFASE CON SEGUNDA PORCIÓN DUODENAL.-CONDUCTO PANCREÁTICO LIGERAMENTE DILATADO. POSIBLE ADENOCARCINOMA. - SIN ASCITIS NI ALTERACIONES EN BAZO O RIÑONES.CONDUCTO PANCREÁTICO LIGERAMENTE DILATADO, PEQUEÑOS NÓDULOS HEPÁTICOS HIPODENSOS SIN REALCE, GANGLIOS PERIAÓRTICOS INFRACENTIMÉTRICOS. SERECOMIENDA CONTROL Estricto.
 RESONANCIA: CONDUCTO PANCREÁTICO LIGERAMENTE DILATADO, PEQUEÑOS NÓDULOS HEPÁTICOS HIPODENSOS SIN REALCE, GANGLIOS PERIAÓRTICOS INFRACENTIMÉTRICOS. SE RECOMIENDA CONTROL Estricto.
 PACIENTE EGRESA DE QUIROFANO ESTABLE HEMODINAMICAMENTE LUEGO DE LA REALIZACION DE ESTUDIOS ENDOSCOPICOS.

 PCTE EVOLUCIONA FAVORABLEMENTE DESPUES DEL PROCEDIMIENTO. SE MANTIENE ESTABLE HEMODINAMICAMENTE. CLINICAMENTE BIEN. ES DADA DE ALTA, SE EXPLICAN LOS RESULTADOS AL PACIENTE Y ACOMPAÑANTE. SE ENTREGAN INDICACIONES AL ALTA.

C. RESUMEN DE EVOLUCIÓN Y COMPLICACIONES

Evolución	Complicación
FAVORABLE	NINGUNA

D. HALLAZGOS RELEVANTES DE EXÁMENES Y PROCEDIMIENTOS DIAGNÓSTICOS

-LESION QUISTICA EN CABEZA DE PÁNCREAS COMPATIBLE CON QUISTE SEROSO + PUNCION BIOPSIA

-ESTEATOSIS PANCREATICA

-ESTEATOSIS HEPÁTICA

DATOS DEL USUARIO / PACIENTE				
PRIMER APELLIDO	PRIMER NOMBRE	EDAD	NÚMERO DE HISTORIA CLÍNICA ÚNICA	NÚMERO DE ARCHIVO
MEDRANDA	BLANCA	73	1301717185	

E. RESUMEN DE TRATAMIENTO Y PROCEDIMIENTOS TERAPÉUTICOS
BAJO ANESTESIA GENERAL SE INTRODUCE EL VIDEO ECOENDOSCOPIO LINEAL ELECTRONICO ACOPLADO AL CAP REVEAL 12,4 MM DESCARTABLE A TRAVES DE BITE BLOCK ADULTO DESCARTABLE CON EL USO DE LOS ENDOKITS (KIT INTRODUTOR DE ECOENDOSCOPIA LINEAL) ACOPLADO AL BALON ECOENDOSCOPICO DESCARTABLE. CON AYUDA DEL SET DESCARTABLE PARA PROCESADOR DE ULTRASONIDO MAS EL SET DE PROCESADOR DE ECOENDOSCOPIA Y SE OBSERVA: EL MEDIASTINO ES NORMAL EN LA VENTANA GÁSTRICA LAS ESTRUCTURAS: HIGADO CON ECOESTRUCTURA HIPERECOGENICO. BAZO, RIÑÓN Y VASOS NO MUESTRAN ALTERACIONES. EL CUERPO DE PÁNCREAS DE ECOESTRUCTURA HIPERECOGENICA CON STRAIN RATIO DE 1.36 Y STRAIN HISTOGRAM DE 69.5,. EN VENTANA DUODENAL, EN LA CABEZA DE PÁNCREAS SE EVIDENCIA UNA LESIÓN QUISTICA MULTITABICADA A LA APLICACIÓN DE DETECTIVE FLOW IMAGING (DFI) PRESENTA VASCULARIZACIÓN EN LOS SEPTOS Y PARED DEL QUISTE QUE MIDE DE 31.4 X 34.7 MM. CON WIRSUNG DE 3.1 MM . UTILIZANDO UNA AGUJA DE BIOPSIA PARA ECOENDOSCOPIA 19G FNB FLEX, NITINOL, DIAM DE AGUJA 2.2 MM, LONG 80MM. CANAL DE TRABAJO 2.8. ESTÉRIL, DESCARTABLE PROCEDEMOS A PUNCIONAR LA LESIÓN QUISTICA

F. INDICACIONES DE ALTA / EGRESO
PRÓXIMO CONTROL

G. DIAGNOSTICO DE ALTA / EGRESO	CIE
DIAGNÓSTICO PRINCIPAL	QUISTE DEL PANCREAS
CAUSA EXTERNA	

H. CONDICIÓN DE ALTA / EGRESO						VIVO		FALLECIDO	
ALTA MÉDICA	X	DISCAPACIDAD		RETIRO NO AUTORIZADO		DEFUNCIÓN MENOS DE 48 HORAS		DÍAS DE ESTADIA	
ALTA VOLUNTARIA				AUTORIZADO		DEFUNCIÓN MAS DE 48 HORAS		DÍAS DE REPOSO	

I. MÉDICOS TRATANTES				
NOMBRE Y APELLIDOS		ESPECIALIDAD	SELLO Y NÚMERO DE DOCUMENTO DE IDENTIFICACIÓN DEL PROFESIONAL	PERÍODO DE RESPONSABILIDAD
1.	Dr. CARLOS ANTONIO ROBLES MEDRANDA	GASTROENTEROLOGO	Dr. ROBLES MEDRANDA CARLOS ANTONIO GASTROENTEROLOGO Cedula No. 1307189140	

J. DATOS DEL PROFESIONAL RESPONSABLE				
FECHA	HORA	PRIMER NOMBRE	PRIMER APELLIDO	SEGUNDO APELLIDO
2025-10-23		Dr. CARLOS	ROBLES	MEDRANDA
NÚMERO DE DOCUMENTO DE IDENTIFICACIÓN		FIRMA		SELLO
1307189140				 Dr. ROBLES MEDRANDA CARLOS ANTONIO GASTROENTEROLOGO Cedula No. 1307189140
ELABORADO POR:	Dr. ROBLES MEDRANDA CARLOS ANTONIO		REVISADO POR:	Dr. ROBLES MEDRANDA CARLOS ANTONIO